08. 배벽과 서혜부 덩이, 탈장

치료의 기본 · 2025, 2024, 2023, 2022, 2021, 2020년 기출 · 총 20문항 · 문제만 수록 (정답 표시 없음)

2025년 담당 박진영

2025년 시험 33번 · 출제자 박진영

1. 3개월 남아가 1개월 전부터 오른쪽 음낭이 부어서 병원에 왔다. 낮에는 오른쪽 음낭이 커졌다가, 자고 나면 줄어든다고 한다. 오른쪽 음낭에 빛을 비춘 사진(사진 1)이다. 치료는?



① 가는바늘흡인
② 절개배농
③ 고위결찰
④ 냉찜질
⑤ 항생제 투여

2. 70세 남자가 6개월 전부터 오른쪽 등 하부로 덩이가 튀어나와서 병원에 왔다. 무거운 물건을 들거나 기침을 하면 덩이가 튀어나왔다가 저절로 사라진다고 한다. 환자 사진(사진 2)이다. 진단은?



① epigastric hernia
② spigelian hernia
③ incisional hernia
④ lumbar hernia
⑤ obturator hernia

2024년

2024년 시험 43번 · 출제자 박진영

3. 80세 여자가 3일 전부터 왼쪽 서혜부로 덩이가 튀어나와서 병원에 왔다. 4개월 전부터 왼쪽 서혜부로 덩이가 나오기 시작했으며, 자고 나면 덩이가 저절로 사라졌다고 한다. 혈압 100/63 mmHg, 맥박 105회/분, 호흡 20회/분, 체온 38.3℃ 이다. 배에 압통과 반동압통이 있다. 혈액검사 결과는 다음과 같다. 환자 배 사진, 복부 X선 사진과 복부 컴퓨터단층촬영 사진이다. 치료는?

혈색소 10.7 g/dL, 백혈구 17,000/mm³, 혈소판 256,000/mm³





① 절개배농
② 가는바늘흡인
③ 도수정복
④ 광범위절제
⑤ 응급개복

4. 생후 3개월 남아가 2개월 전부터 배꼽에 덩이가 튀어나와서 병원에 왔다. 울고 보채면 배꼽으로 덩이가 튀어나오고 진정되면 덩이는 저절로 사라진다. 배는 부드럽고, 배꼽하방의 근막결손의 크기는 1 cm 정도이다. 환자 배꼽 사진이다. 치료는?



① 가는바늘흡인
② 광범위절제
③ 탈장꿰맴술
④ 응급수술
⑤ 5세까지 경과관찰

5. 83세 여자가 3일 전부터 배가 아프고 토해서 병원에 왔다. 키 150 cm, 체중 39 kg이다. 혈압 90/50 mmHg, 맥박 113회/분, 호흡 21회/분, 체온 38.3℃이다. 양측 서혜부에 만져지는 덩이는 없다. 배는 부르고 아랫배에 압통과 반동압통이 있다. 혈액검사 결과는 다음과 같다. 복부 컴퓨터단층촬영 사진이다. 진단은?

혈색소 9.7 g/dL, 백혈구 15,300/mm³, 혈소판 370,000/mm³



① inguinal hernia
② femoral hernia
③ spigelian hernia
④ obturator hernia
⑤ incisional hernia

6. 65세 남자가 1개월 전부터 오른쪽 등으로 덩이가 튀어나와서 병원에 왔다. 혈압 140/80 mmHg, 맥박 85회/분, 호흡 18회/분, 체온 36.5℃이다. 10년 전에 트럭을 몰다가 승용차와 충돌한 후 발생한 소장 천공으로 수술받은 적이 있다. 아랫배에 힘을 주면 오른쪽 등으로 덩이가 튀어나오고 누르면 사라진다. 환자 등 사진과 복부 컴퓨터단층촬영 사진이다. 진단은?



① epigastric hernia
② spigelian hernia
③ lumbar hernia
④ obturator hernia
⑤ incisional hernia

2023년 9월 11일 시험 30번 · 출제자 박진영

7. 3개월 된 남아가 1주일 전부터 오른쪽 음낭에 덩이가 만져져서 병원에 왔다. 울거나 보채면 오른쪽 음낭 내에 2 cm 크기의 덩이가 생기고, 자고 나면 저절로 사라진다고 한다. 오른쪽 음낭 부위에 불빛을 비춘 사진이다. 치료는?



① 1세까지 경과관찰
② 가는바늘흡인
③ 도수정복
④ 덩이절제술
⑤ 고위결찰술

8. 68세 남자가 2개월 전부터 오른쪽 등으로 덩이가 튀어나와서 병원에 왔다. 혈압 130/80 mmHg, 맥박 90회/분, 호흡 18회/분, 체온 36.5℃이다. 10년 전에 오토바이를 운전하다가 자동차와 충돌하여 발생한 소장 천공으로 수술을 받은 적이 있다. 아랫배에 힘을 주면 오른쪽 등으로 덩이가 튀어나오고 누르면 사라진다. 환자 등 사진과 복부 컴퓨터단층촬영 사진이다. 진단은?



① epigastric hernia
② spigelian hernia
③ lumbar hernia
④ obturator hernia
⑤ incisional hernia

9. 72세 남자가 3일 전부터 오른쪽 배에서 덩이가 만져져 병원에 왔다. 4일 전에 자전거를 타고 가다가 넘어지면서 자전거 핸들에 오른쪽 배를 부딪혔다고 한다. 혈압 135/86 mmHg, 맥박 83회/분, 호흡 19회/분, 체온 37.3℃이다. 배는 전반적으로 부드럽고, 배꼽 오른쪽에 5 cm 크기의 압통을 동반한 덩이가 만져진다. 혈액검사 결과는 다음과 같다. 복부 컴퓨터단층촬영 사진이다. 치료는?

혈색소 11.5 g/dL, 백혈구 10,700/mm³, 혈소판 183,000/mm³



① 경과관찰
② 절개배액
③ 가는바늘흡인
④ 광범위 절제
⑤ 응급개복

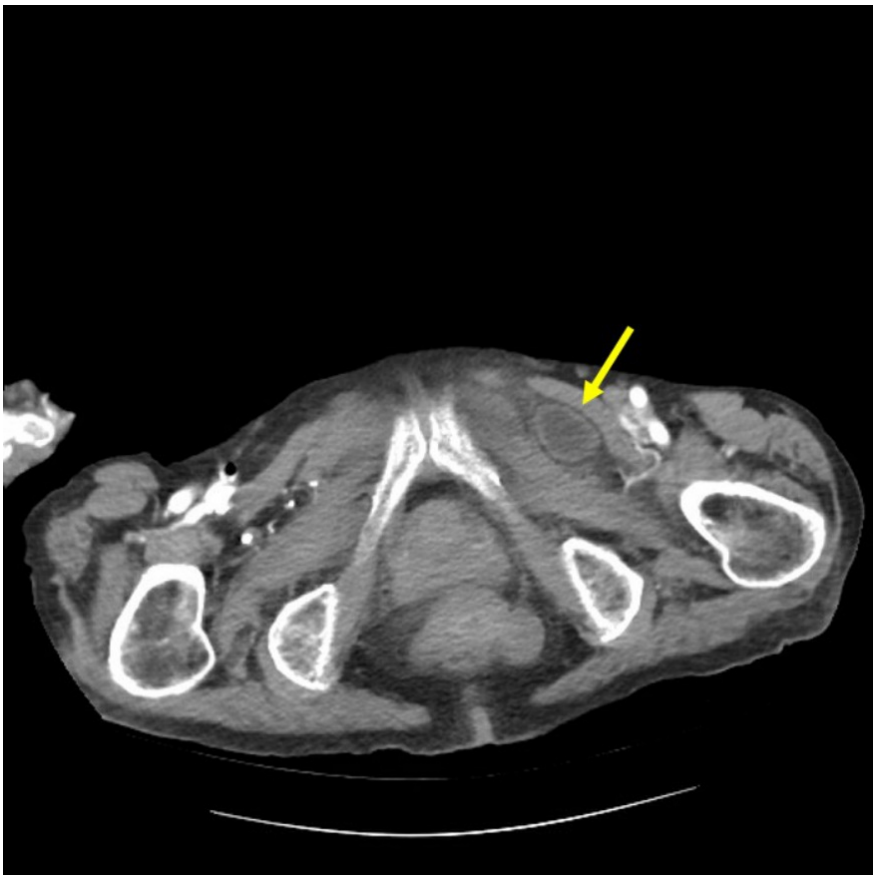
2022년 시험 9번

10. 70세 남자가 3일 전부터 갑자기 오른쪽 아랫배가 아프고 덩이가 만져져서 병원에 왔다. 평소에 항응고제를 복용하고 있다. 3일 전에 기침을 심하게 하고 난 후부터 오른쪽 아랫배에 덩이가 만져졌다고 한다. 복부 진찰에서 오른쪽 아랫배에 압통을 동반한 4 cm 크기의 덩이가 만져진다. 복부 컴퓨터단층촬영 사진이다. 진단은?



① fibroma
② lipoma
③ hemangioma
④ desmoid tumor
⑤ rectus sheath hematoma

11. 83세 여자가 1주일 전부터 왼쪽 아랫배가 아프고 토해서 병원에 왔다. 배가 전반적으로 부르고 압통이 있다. 복부 컴퓨터단층촬영 사진이다. 진단은?



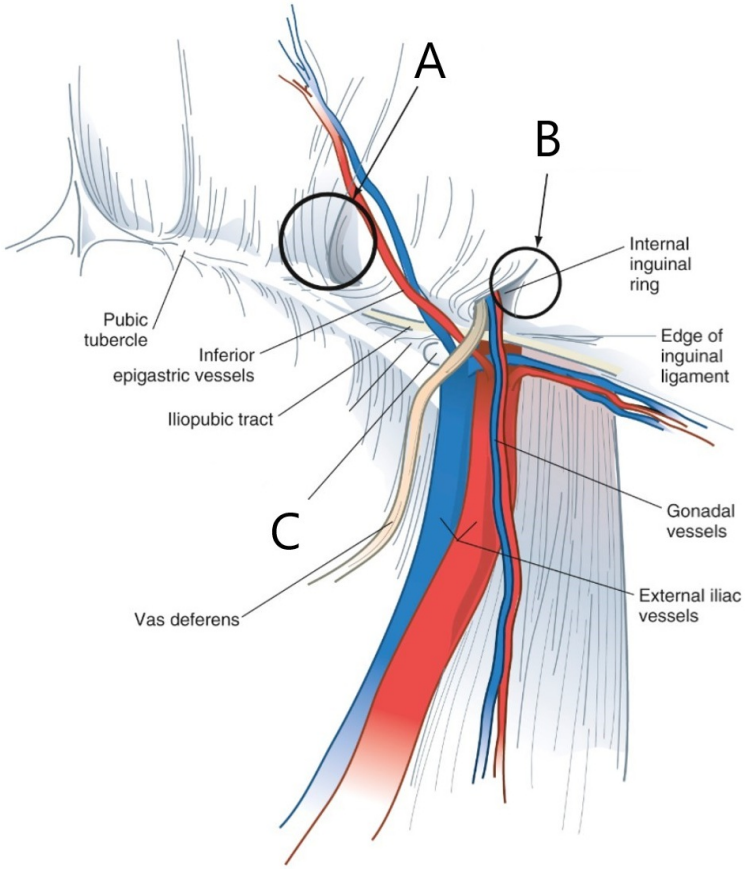
① incisional hernia
② spigelian hernia
③ obturator hernia
④ epigastric hernia
⑤ lumbar hernia

12. 생후 4개월 된 여아가 배꼽으로 덩이가 튀어나와서 병원에 왔다. 덩이를 누르면 사라졌고, 울면 다시 덩이가 튀어나왔다. 배꼽하방의 근막결손의 크기는 1 cm 정도였으며, 감돈의 소견은 없었다. 치료는?



① 세침흡인
② 탈장대 착용
③ 응급수술
④ 1세 이전에 수술
⑤ 5세까지 경과 관찰

13. 아래 그림에서 A가 표시하는 부위에서 발생하는 탈장은?



① indirect inguinal hernia
② direct inguinal hernia
③ femoral hernia
④ obturator hernia
⑤ spigelian hernia

2021년 시험 5번

14. 65세 여자가 배 가운데 부분으로 덩이가 나와서 병원에 왔다. 20년 전에 교통사고로 개복 후 소장절제술을 받은 적이 있다고 한다. 배에 힘을 주면 배 정중앙으로 8 cm 크기의 덩이가 튀어나왔으며 누으면 덩이가 저절로 사라졌다. 복부 컴퓨터단층촬영 사진이다. 진단은?



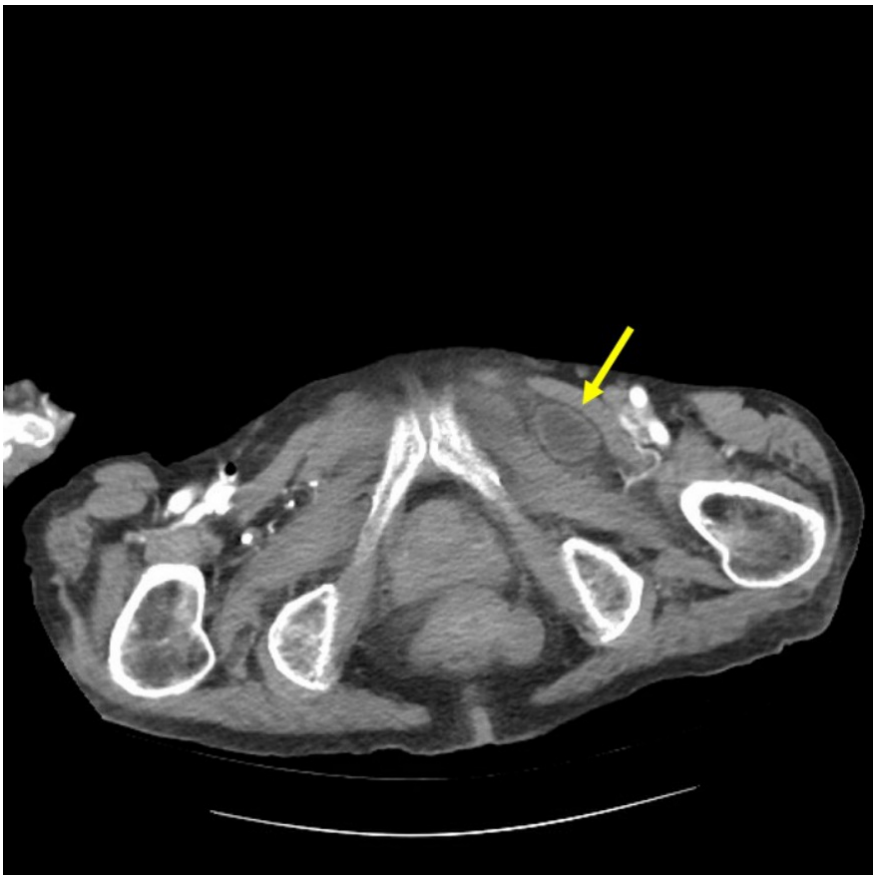
① Inguinal hernia
② Obturator hernia
③ Lumbar hernia
④ Spigelian hernia
⑤ Incisional hernia

15. 생후 6개월 여아가 배꼽으로 덩이가 튀어나와서 병원에 왔다. 덩이를 누르면 사라졌고, 울면 다시 덩이가 튀어나왔다. 배꼽하방의 근막결손의 크기는 1 cm 정도였으며, 감돈의 소견은 없었다. 치료는?



① 항생제 및 수액투여
② 탈장대 착용
③ 응급수술
④ 1세이전에 수술
⑤ 5세까지 경과 관찰

16. 85세 여자가 3일전부터 아랫배가 아프고 토해서 병원에 왔다. 배가 전반적으로 부르고 압통이 있다. 복부 컴퓨터단층촬영 사진이다. 진단은?



① Incisional hernia
② Spigelian hernia
③ Obturator hernia
④ Rectus sheath hematoma
⑤ Lumbar hernia

17. 60세 남자가 오른쪽 서혜부에 덩이가 만져져서 병원에 왔다. 6개월 전부터 기침을 하거나 장시간 서있으면 우측 서혜부로 덩이가 나오고, 누으면 저절로 사라졌다고 한다. 5시간 전부터는 덩이가 나온 후 들어가지 않았으며, 덩이를 만지면 경미한 통증이 있었다. 복부는 부드러웠으며, 압통과 반동압통은 없다. 환자의 서혜부 사진이다. 치료는?



① 냉찜질
② 흡인천자
③ 절개배농
④ 도수정복
⑤ 응급수술

2020년 시험 39번

18. 75세 남자가 2일전부터 오른쪽 아랫배에 덩이가 만져져서 병원에 왔다. 최근에 자전거를 타고 가다가 넘어지면서 자전거 핸들에 오른쪽 아랫배를 부딪쳤다고 한다. 신체검사에서 오른쪽 아랫배에 4 cm 크기의 압통을 동반한 덩이가 만져졌다. 복부 컴퓨터단층촬영 사진이다. 진단은?



① incisional hernia
② spigelian hernia
③ lipoma
④ rectus sheath hematoma
⑤ desmoid tumor

2020년 시험 40번

19. xiphoid process와 symphysis pubis 사이의 linea alba에 만들어진 틈으로 복강 내 구조물이 튀어나오는 탈장은?

① sliding hernia
② incisional hernia
③ obturator hernia
④ lumbar hernia
⑤ epigastric hernia

20. 2개월 남아가 오른쪽 음낭에 덩이가 만져져서 병원에 왔다. 음낭을 만져도 통증은 없었으며, 음낭에 불빛을 비추어보니 투명하게 빛이 잘 통과되었다 (사진). 진단은?



① 서혜부탈장
② 음낭수종
③ 부고환염
④ 고환꼬임
⑤ 정계정맥류